

症例 1

熊本大学医学部附属病院中央検査部
舛田博貴

症例

【年齢・性別】 40歳代 男性

【主訴】 発赤

【既往歴】 特になし

【現病歴】 海外滞在中に顔に発赤を認め、近医受診したが、診断名がはっきりとしなかった。帰国後、精査・加療目的で当院を受診した。

検査データ(来院時)

TP	7.2 g/dL
Alb	4.6 g/dL
Na	140 mEq/L
K	3.8 mEq/L
Cl	106 mEq/L
Ca	9.2 mg/dL
UA	4.3 mg/dL
UN	18.3 mg/dL
Crea	0.65 mg/dL
eGFR	>90
T-Bil	0.6 mg/dL
AST	18 U/L
ALT	12 U/L

LD	270 U/L
GGT	8 U/L
AMY	108 U/L
CK	77 U/L
CRP	0.04 mg/dL
SAA	<5.0 µg/dL
Zn	94 µg/dL
T-Cho	157 mg/dL
TG	150 mg/dL
HDL-C	51 mg/dL
P-Glu	81 mg/dL
HbA1c	4.8 %
HbF	1.2 %

検査データ(来院時)

WBC	$5.6 \times 10^3/\mu\text{L}$
RBC	$3.88 \times 10^6/\mu\text{L}$
Hb	12.3 g/dL
Ht	36.9 %
MCV	95.1 fL
MCH	31.7 pg
MCHC	33 g/dL
RDW	13.2 %
PLT	$217 \times 10^3/\mu\text{L}$
Pct	0.2 %
MPV	9.2 fL
PDW	9.6 fL

Neutro	46.0
Lymph	43.1
Mono	6.6
Eo	4.1
Baso	0.2

PT	11 秒
PT%	123 %
PT-INR	0.91
APTT	37.2 秒
APTT%	65 %
DD	0.6 $\mu\text{g/mL}$

末梢血液像

PB-MG: × 1000



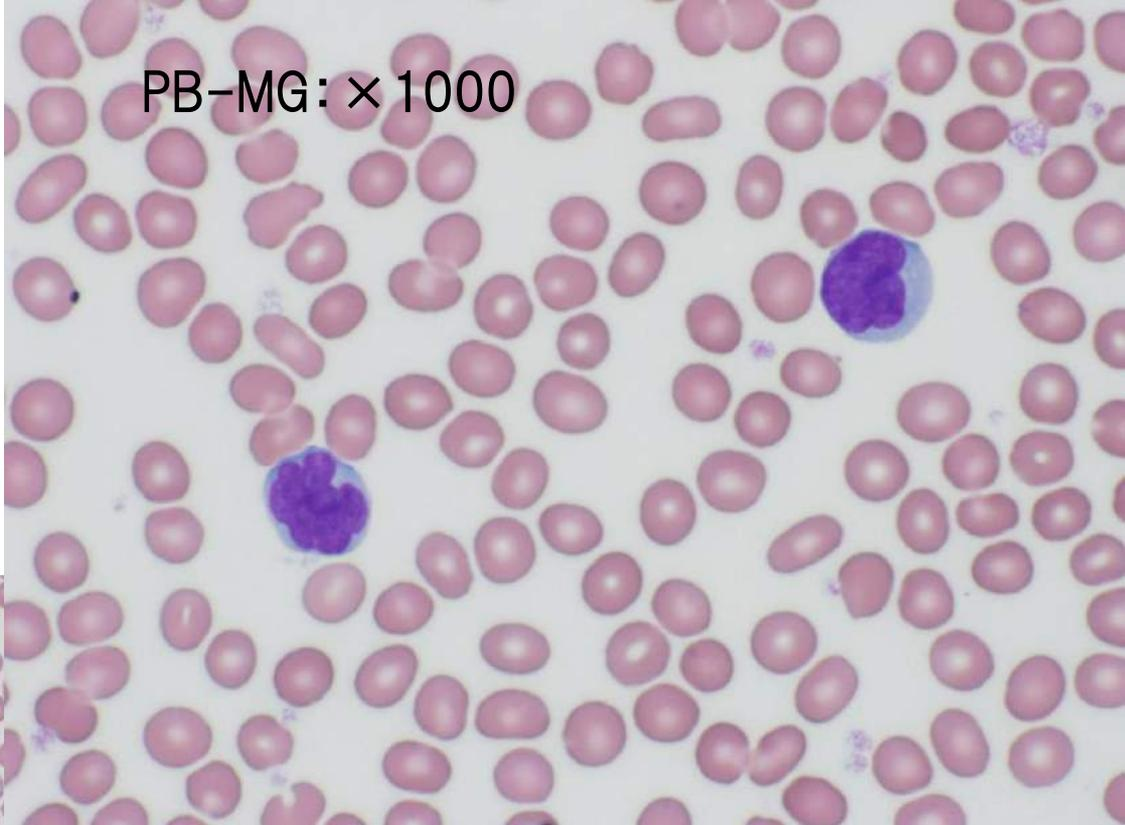

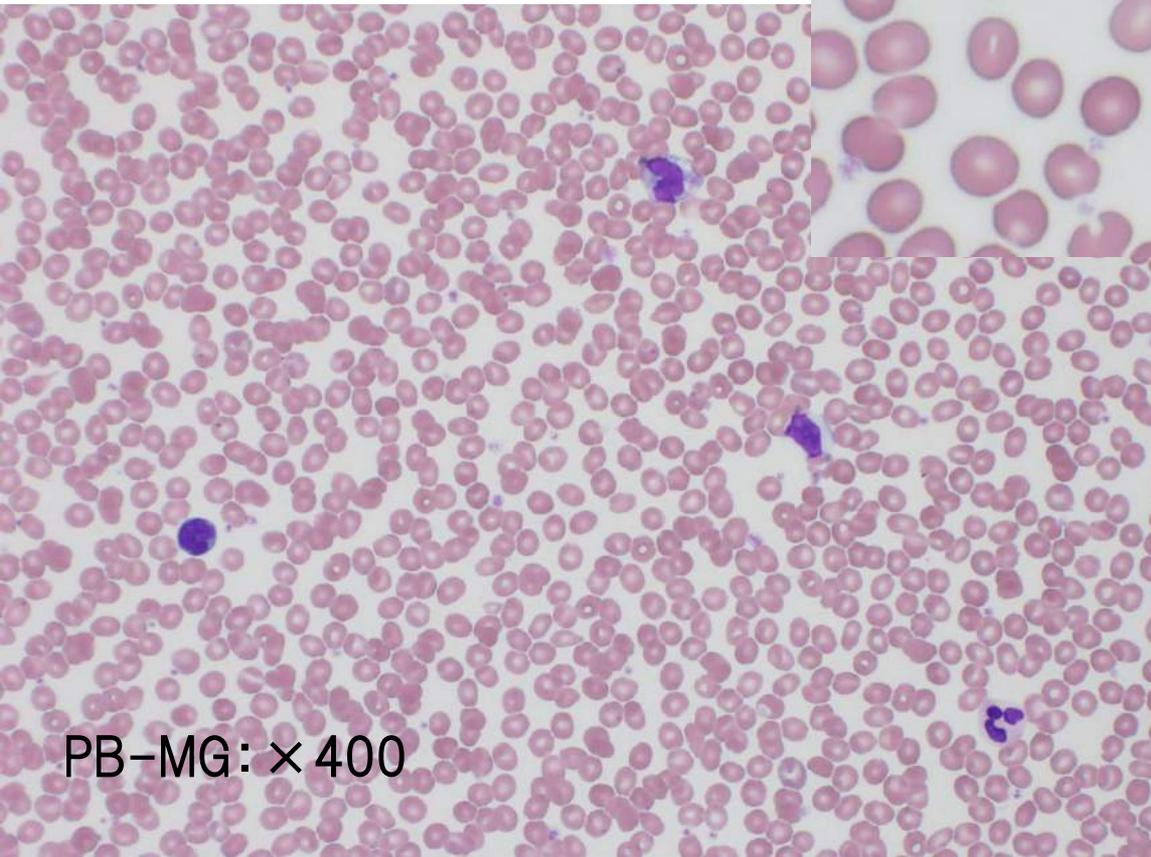

PB-MG: × 400

PB-MG: × 1000



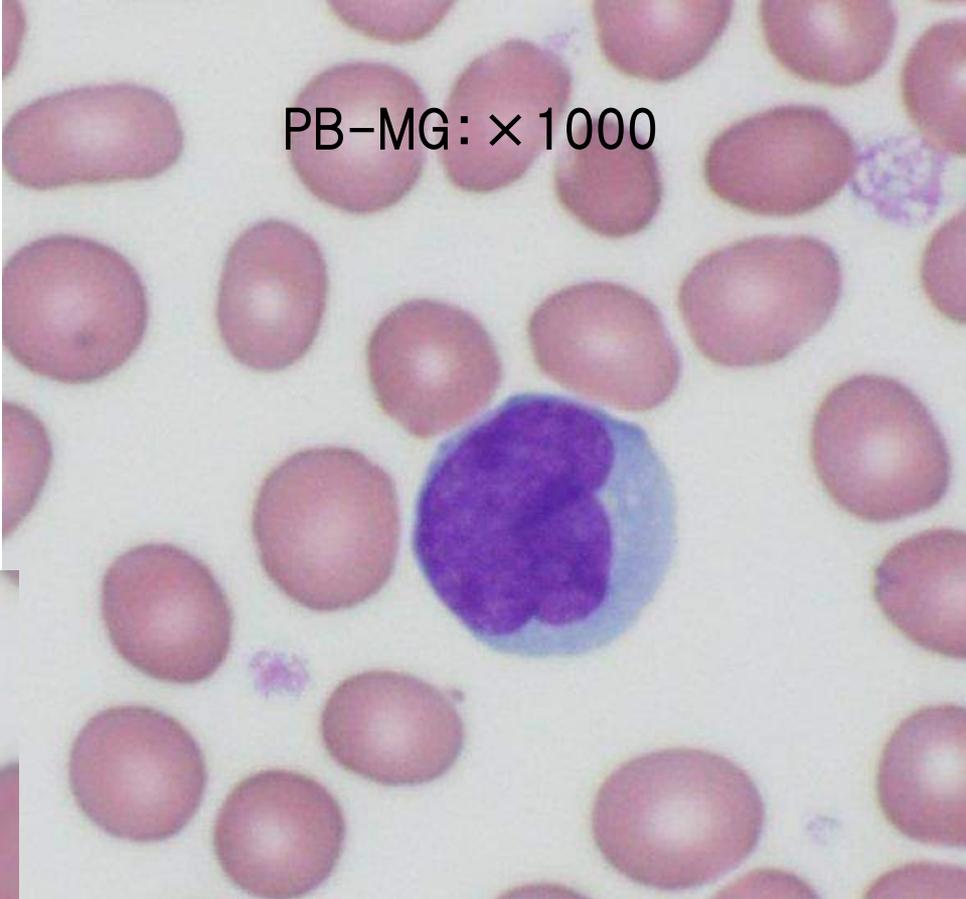

PB-MG: × 1000

